



clínicasabortos.mx



# ANATOMÍA SEXUAL DEL HOMBRE

La anatomía sexual masculina incluye órganos externos e internos relacionados con la reproducción, la eyaculación y el placer sexual.



Reproducción



Eyaculación



Placer sexual



Salud y bienestar

## ANATOMÍA SEXUAL DEL HOMBRE EXTERNA



### GLANDE

Es la punta del pene y una de las zonas más sensibles.



### PREPUCIO

Piel que cubre y protege el glande.



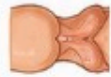

### FRENILLO

Pequeño pliegue de piel ubicado debajo del glande.



### TRONCO

Parte principal del pene que conecta con la pelvis.



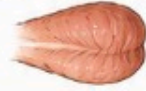

### ESCROTO

Bolsa de piel que protege los testículos y regula su temperatura.



Cada cuerpo es único. Conocerlo es el primer paso para cuidarlo y disfrutarlo con libertad y respeto.



Infórmate, **cuidate** y respeta tu cuerpo. Tu salud sexual es parte de tu bienestar.



Infórmate



Cuidate



Respétate



Vive sin prejuicios



Ama con libertad

## ANATOMÍA SEXUAL DEL HOMBRE INTERNA



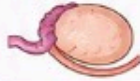

### TESTÍCULOS

Producen espermatozoides y hormonas sexuales masculinas.



### EPIDÍDIMO

Lugar donde los espermatozoides maduran y se almacenan.



### CONDUCTOS DEFERENTES

Transportan los espermatozoides hacia los conductos eyaculadores.



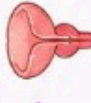

### PRÓSTATA

Glándula que participa en la producción del semen.



### VESÍCULAS SEMINALES

Generan gran parte del líquido seminal.



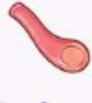

### URETRA

Conducto por donde salen la orina y el semen.



### GLÁNDULAS DE COWPER

Liberan líquido preeyaculatorio para lubricar la uretra.



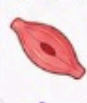

### CREMÁSTER

Músculo encargado de elevar y proteger los testículos.